POLICIA NACIONAL

DIRECCIÓN DE SANIDAD
ORDEN DE SERVICIO DE IMAGENES
ESPAB VALLEDUPAR

No Orden
1910008004
Fecha de Impresión
2019/10/07 15:12:04

Paciente : CC 1003375865 MARIA ISABEL RODRIGUEZ MOR **No. Historia :** 1003375865 PF 00
Tipo de Plan : EPS
Plan : PLAN INTEGRAL DE ATENCION **Tipo Vinculación :** BENEFICIARIO **Categoría :** A
Fecha de Evolución : 2019/10/07 **Edad :** 18 A?os **Sexo :** Femenino
Ubicación Sin Asignacisn de Cama **Ámbito :** Ambulatorio

Servicio Solicitado

Catastrofica	Codigo	Prestación	Cantidad	Prioridad
NO	882111	DUPLEX SCANNING [DOPPLER- ECOGRAFIA] DE VASOS DEL CUELLO (CAROTIDAS, VERTEBRALES, YUGULAR)	1	NORMAL

	Código	Descripción
Impresión Diagnóstica	R55X	SINCOPE Y COLAPSO

Datos Clinicos de Importancia PACIENTE CON NATECDENTE DE SINCOPES CON SOPLOS CAROTIDEO DELEVE GRADO

Datos Relevantes de Laboratorio e Imágenes Diagnósticas Previas
SINOPES CON SOPLO CAROTIDEO D ELEVE GRA DO

Estudio de: (Parte del Cuerpo) ECODOLER DEVASOS CAROTIDEOS

Estudio de: (Parte del Cuerpo)

Dr. Edwin Torres Ramos
MD. INTERNISTA
M. 2010039
C.C. 1.174.560

ORDENADO

TORRES RAMOS EDWIN

Firma:

C:\IPS\Reportes\rptpatol.rpt

IMAGEN RADIOLOGICA DIAGNOSTICA S.A.S.

824006480

DIR : Cra 17A No. 16-17 Valledupar - Cesar

PBX : (57) 5 589 10 05 Email: info@irdsas.com

ORIGINAL

Fecha : 03/12/2019
Hora : 12:40 p.m.
Página 1/1

Vence en 30 Días

CLIENTE DEPARTAMENTO DE POLICIA DEL CESAR

NIT 800140623 **Contrato:** 0229

DIRECCIÓN CL 14 15 78

FACTURA DE VENTA FVC 744389

03 dic 2019 12:42 p.m.

Código IPS 200010077901 **Plan** 0229

Paciente 1003375865 MARIA ISABEL RODRIGUEZ MORENO Tipo: Cédula_Ciudadanía **Ingreso** 893509

Régimen Contributivo **Sexo** Femenino **Edad** 18 Años \ 10 Meses \ 29 Días **F. Nac.** 05/01/2001

Dirección CR 6A # 20D 53 SAN JORGHE **Teléfono** 3014140041 **Estrato** GENERAL

Autorización ET/403 **Fec Ingreso** 03/12/2019 **Facturador** 1065626433 - JHON FREDYS PINEDA BARROS

CÓDIGO	NOMBRE	CANT	VR UNIT	AJUSTE	VR PAC	VR ENT
	PROCEDIMIENTOS DE DIAGNOSTICOS					
882111	DUPLEX SCANNING DOPPLER- ECOGRAFIA DE VASOS DEL CUELLO CAROTIDAS, VERTEBRALES, YUGULARMédico : 1126253126 - DAVID DONALDO ALTAMAR ZAPATA	1,00	$ 59.334,25	($ 0,25)	$ 0,00	$ 59.334,00

Normal

VALOR SUBTOTAL DE SERVICIOS PRESTADOS	
VALOR CUOTA DE RECUPERACION	
VALOR ANTICIPO	$ 0,00
VALOR CUOTA DE RECUPERACION RESPONSABILIDAD DEL USUARIO	$ 0,00
VALOR DESCUENTO	
VALOR TOTAL ORDEN DE SERVICIO	$ 59.334,00

TOTAL: CINCUENTA Y NUEVE MIL TRESCIENTOS TREINTA Y CUATRO PESOS CON CERO CTVS M/Cte.

IMAGEN RADIOLÓGICA DIAGNÓSTICA S.A.S.

FECHA: 03 DE DICIEMBRE DE 2019.

NOMBRE : MARIA ISABEL RODRIGUEZ MORENO.
IDENTIF : 1003375865.
EDAD : 18 AÑOS.
ESTUDIO : DOPPLER CAROTIDEO.
ORDENADOR : DEPARTAMENTO DE POLICIA DEL CESAR

Se realizó Ultrasonido Doppler color Arterias carótidas mediante el uso de transductor lineal de 10 MHz.

Fueron evaluadas las arterias carótidas comunes, senos carotídeos, carótidas internas y externas, así como las arterias vertebrales, en ambos lados del cuello.

DERECHA: El modo B no muestra la presencia de imágenes ecogénicas sugestivas de placas ateromatosas.
La ecogenicidad y el espesor del complejo intima-media es de: 0.7mm.
La señal Doppler color muestra la presencia de flujo en todos los vasos estudiados, conservando adecuada orientación.
El análisis espectral mostró patrones hemodinámicos normales con adecuados picos sistólicos e Índices de Resistencia.
Pico sistólico de la arteria carótida común: 160cm/seg.
Pico sistólico de la arteria carótida externa: 77cm/seg.
Pico sistólico de la arteria carótida interna: 87cm/seg.

IZQUIERDA: El modo B no muestra la presencia de imágenes ecogénicas sugestivas de placas ateromatosas.
La ecogenicidad y el espesor del complejo intima-media: 0.7mm.

La señal Doppler color muestra la presencia de flujo en todos los vasos estudiados, conservando adecuada orientación.

El análisis espectral mostró patrones hemodinámicos normales con adecuados picos sistólicos e Índices de Resistencia.
Pico sistólico de la arteria carótida común: 153cm/seg.
Pico sistólico de la arteria carótida externa: 68cm/seg.
Pico sistólico de la arteria carótida interna: 65cm/seg.

IMAGEN RADIOLÓGICA DIAGNÓSTICA S.A.S.

FECHA: 03 DE DICIEMBRE DE 2019.

NOMBRE : **MARIA ISABEL RODRIGUEZ MORENO.**
IDENTIF : **1003375865.**
EDAD : **18 AÑOS.**
ESTUDIO : **DOPPLER CAROTIDEO.**
ORDENADOR : **DEPARTAMENTO DE POLICIA DEL CESAR**

CIRCUITO POSTERIOR: Las arterias vertebrales fueron evaluadas en los segmentos V1 y V2, siendo de tamaño normal, de dominancia derecha, sin lesiones ateromatosas que disminuyan la luz vascular y con normal dirección de flujo ascendente. La velocimetría y los índices de resistencia son normales.

IMPRESION DIAGNOSTICA: Hemodinámia vertebro-carotidea bilateral conservada.

Atentamente;

DRA. ASFEL OSPINO.
Medico Radiólogo.
RM.18559.
NP.

Valledupar Cesar - Carrera 17A No. 16-17 Hernando De Santana
PBX: 589 1005 / Celular: 350 860 6105
Sede La Jagua de Ibirico
Diagonal 1 No. 3A-173 Tel. 576 9786 / Cel. 315 243 8261
La Loma - Av. Principal Calle 10 No. 19-11
Tel. 553 3433 / Cel. 316 227 6924

REPÚBLICA DE COLOMBIA
IDENTIFICACIÓN PERSONAL
CÉDULA DE CIUDADANÍA

NÚMERO 1.003.375.865

RODRIGUEZ MORENO

APELLIDOS

MARIA ISABEL

NOMBRES

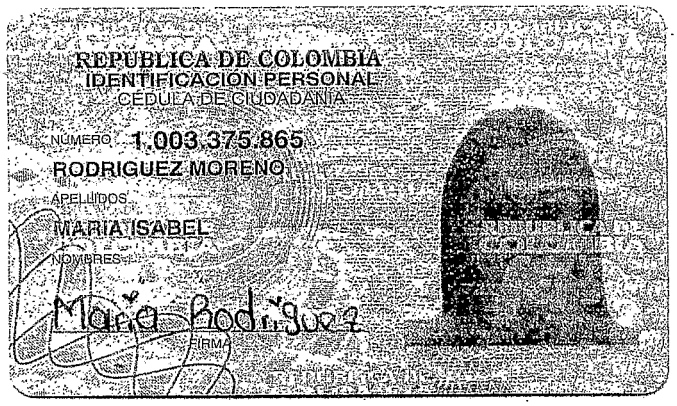

FIRMA

ÍNDICE DERECHO

FECHA DE NACIMIENTO 05-ENE-2001

VALLEDUPAR
(CESAR)
LUGAR DE NACIMIENTO

1.54 ESTATURA | A+ G.S. RH | F SEXO

18-ENE-2019 VALLEDUPAR
FECHA Y LUGAR DE EXPEDICIÓN

REGISTRADOR NACIONAL
JUAN CARLOS GALINDO VACHA

P-1200100-01066863-F-1003375865-20130313 0064861274A2 52915826

REGISTRADURÍA NACIONAL DEL ESTADO CIVIL

Página 1 de 1	PROCEDIMIENTO: CARACTERIZACIÓN DE LA POBLACIÓN Y ACTUALIZACIÓN DE DERECHOS	POLICIA NACIONAL
Código: 2AR-FR-0011		
Fecha: 25/09/2012	CONSTANCIA DE REGISTRO EN EL SUBSISTEMA DE SALUD POLICÍA NACIONAL	CITAS CESAR FECHA: 6/09/2019 PAGINA No1

VÁLIDA PARA ACCEDER A LOS SERVICIOS MÉDICOS Y RECLAMAR MEDICAMENTOS

FECHA DE EXPEDICIÓN: **6 SEPTIEMBRE 2019** FECHA DE VENCIMIENTO: **5 FEBRERO 2020** COPIA No 1

NÚMERO DE CONSTANCIA: TELÉFONO: 5837453

MOTIVO	X	FIGURA EN SISTEMA

NÚMERO DE CARNE: TELÉFONO: 5837453 CIUDAD: **VALLEDUPAR**

EL SUSCRITO RESPONSABLE DE AFILIACIÓN Y ACTUALIZACIÓN DE DERECHOS HACE CONSTAR, QUE:

EL SEÑOR (A) **AG ® RODRIGUEZ GUERRERO OSCAR EMILIO. CC. 19611083.**

ESTÁ COTIZANDO AL SUBSISTEMA DE SALUD DE LA POLICÍA NACIONAL Y TIENE COMO BENEFICIARIOS A:

HIJO RODRIGUEZ MORENO MARIA ISABEL CC. 1003375865

OBSERVACIONES: Válido como soporte de afiliación al Subsistema de Salud de la Policía Nacional, el Decreto 2353 en el art. 82. Menciona que si el régimen de excepción no contempla la posibilidad de afiliar cotizantes distintos a los de su propio régimen. "como por ejemplo lo impide el régimen militar y policial", el cónyuge del cotizante del régimen de excepción deberá permanecer obligatoriamente en el régimen contributivo y los beneficiarios (hijos) quedaran cubiertos obligatoriamente por el régimen de excepción (concepto 272311 del 28/02/2014 MINSALUD).

VALIDA HASTA EL 5 FEBRERO 2020

Agente JUAN MANUEL PADRON HOYER
Responsable de Afiliación y Actualización de Derechos

Agente JUAN MANUEL PADRON HOYER
Elaboro:

DEPARTAMETO DE POLICIA DE CESAR AREA DE SANIDAD CESAR

FORMATO UNICO DE AUTORIZACIONES

MBRE DEL E
DECES
CODIGO
62

ET/403

FECHA			GRADO	APELLIDOS Y NOMBRES DEL USUARIO	
DIA	MES	AÑO		**RODRIGUEZ MORENO MARIA**	
8	11	2019		DIRECCION IPS	
TIPO FUNCIONARIO			CARNET N.	EDAD	CARRERA 17 A NO16-17
BN			CC1003375865	AÑOS	
Nº DE CONTRATO			UNIDAD PRESTADORA DEL SERVICIO		
23-7-20060-2019			**IMAGEN RADIOLOGICA Y DIAGNOSTICA S.A S**		
TEL			SERVICIO SOLICITADO		
			AUTORIZACION DE :		
5891005			ECO DOPPLER DE VASOS CAROTIDEOS		
3175170295					
			ORDEN VALIDA POR 60 DIAS		
			Sujeto de auditoria	VALOR EN LETRAS	
VALOR TOTAL					
MEDICO DE REFERNCIA			SELLO AUTORIZADO	FIRMA USUARIO	
				Maria Rodriguez 1003375865	